

ECHOGRAPHIE T2

Dr Leila YAMINE

Les objectifs

- Vitalité et mobilité
- Biométrie et croissance (courbes)
- Morphologie (items)
- Liquide amniotique
- Placenta (aspect et insertion)



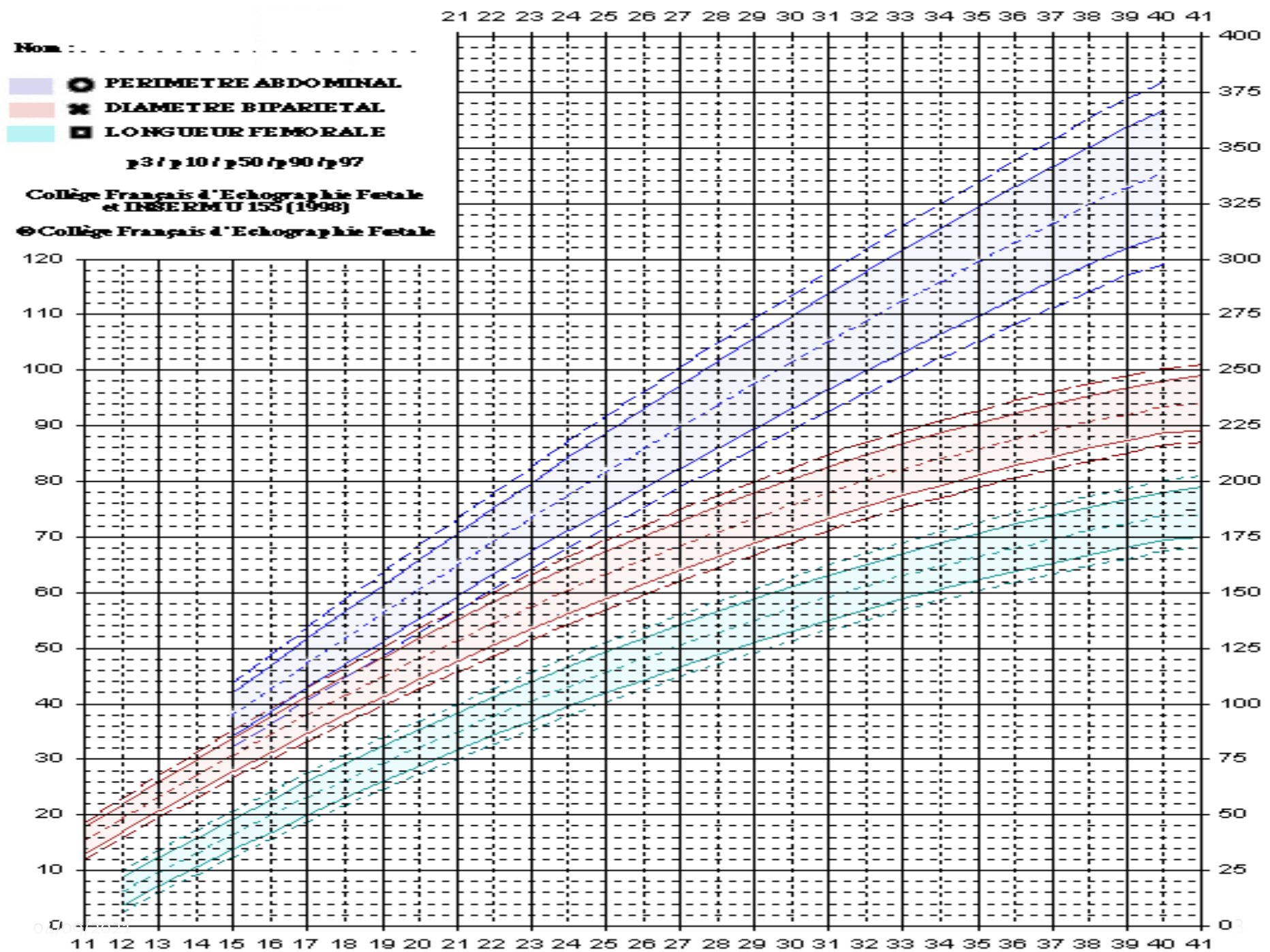

- Aspect du contour de la boîte crânienne
- Aspect des ventricules latéraux
- Aspect de la ligne médiane
- Présence et forme du cavum du septum pellucidum
- Aspect de la fosse postérieure et du cervelet
- Continuité de la lèvre supérieure
- Aspect du profil foetal (subjectif)
- Aspect des poumons
- Position du cœur
- Aspect des quatre cavités cardiaques
- Equilibre des cavités
- Position et aspect des gros vaisseaux
- Position et aspect de l'estomac
- Aspect des anses intestinales
- Aspect de la paroi abdominale antérieure
- Position et aspect de la vessie
- Position et aspect des reins
- Aspect du rachis.
- Présence de quatre membres
- Présence des trois segments de chaque membre
- Estimation subjective du volume amniotique.



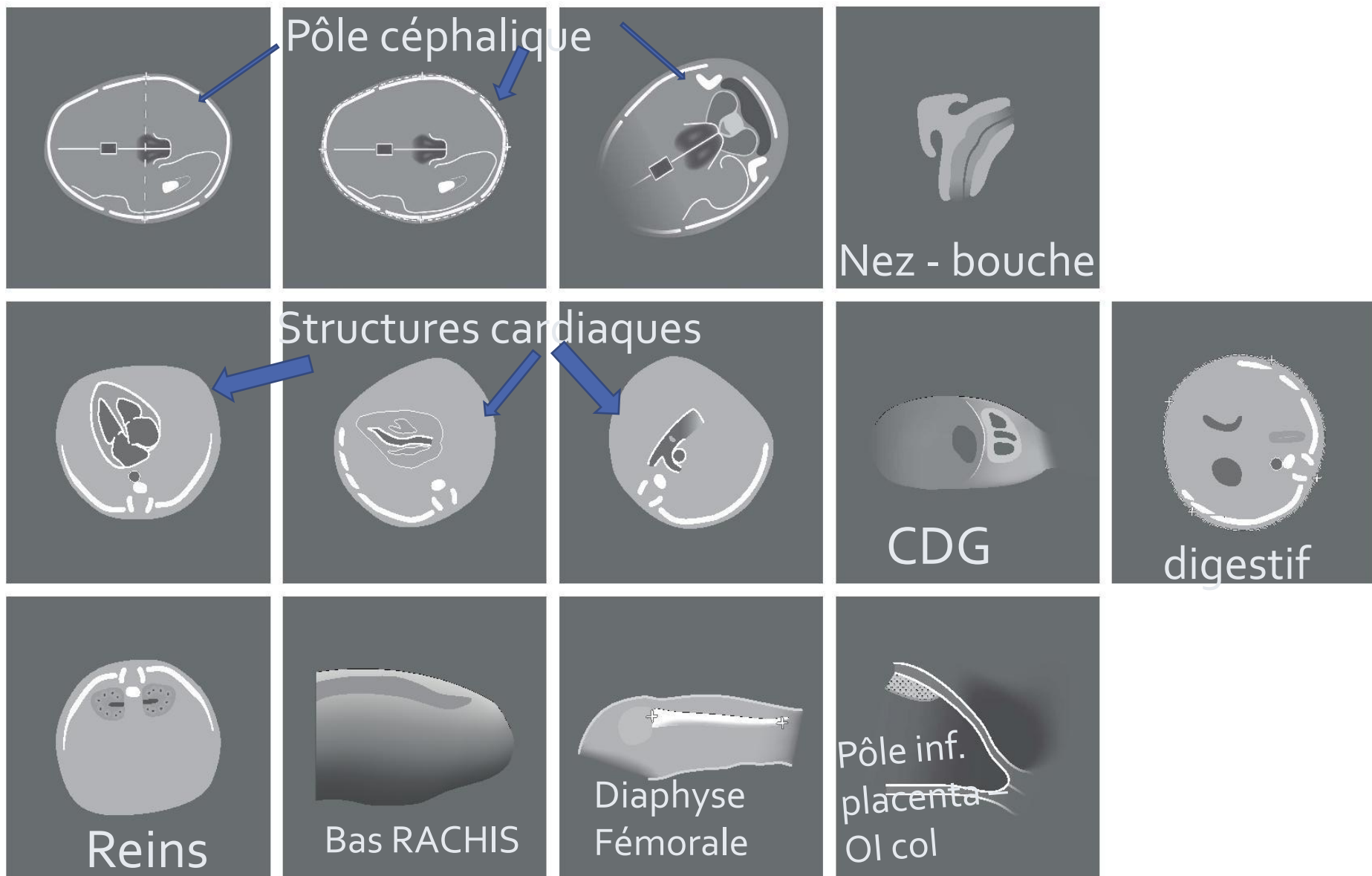

Silhouettes des images à fournir lors de l'échographie de dépistage du deuxième trimestre.

CNEOF 2016 - illustration Philippe Viossat

CŒUR FOETAL



- Aspect du contour de la boîte crânienne
- Aspect des ventricules latéraux
- Aspect de la ligne médiane
- Présence et forme du cavum du septum pellucidum
- Aspect de la fosse postérieure et du cervelet
- Continuité de la lèvre supérieure
- Aspect du profil foetal (subjectif)
- Aspect des poumons

Position du cœur

Aspect des quatre cavités
cardiaques

Equilibre des cavités

Position et aspect des gros
vaisseaux

- Aspect du fœtus
- Présence de quatre membres
- Présence des trois segments de chaque membre
- Estimation subjective du volume amniotique.

before birth



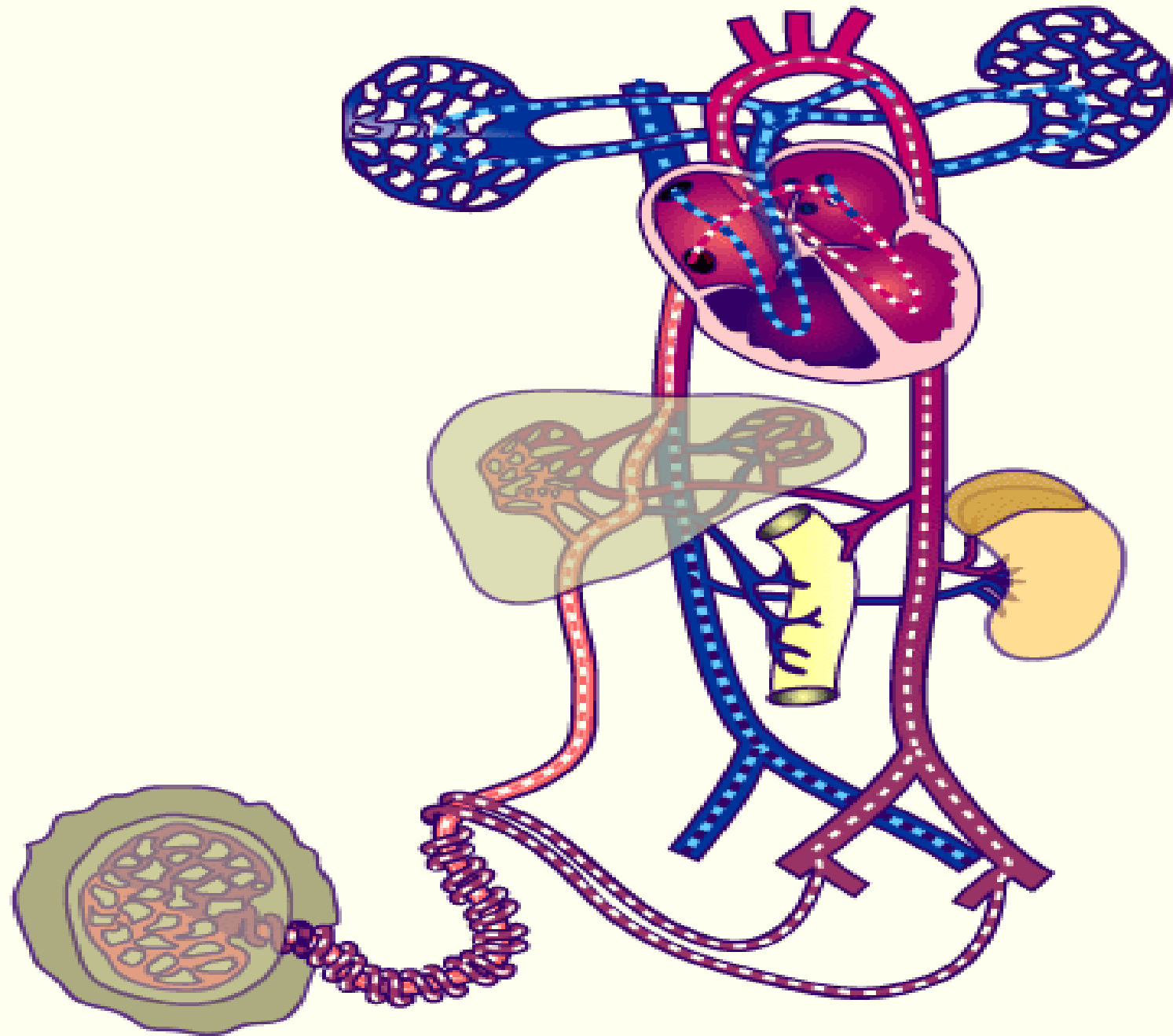

34



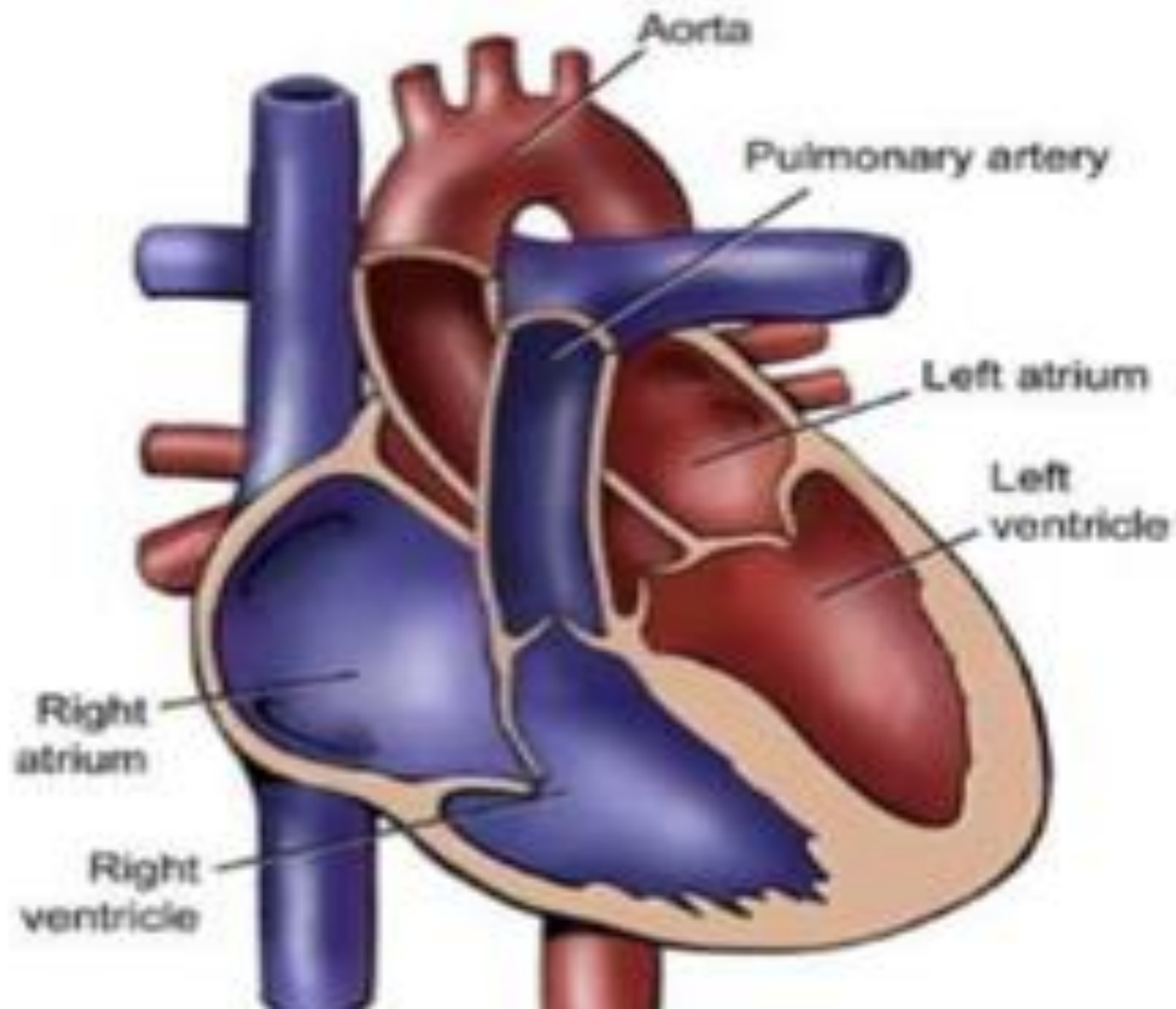

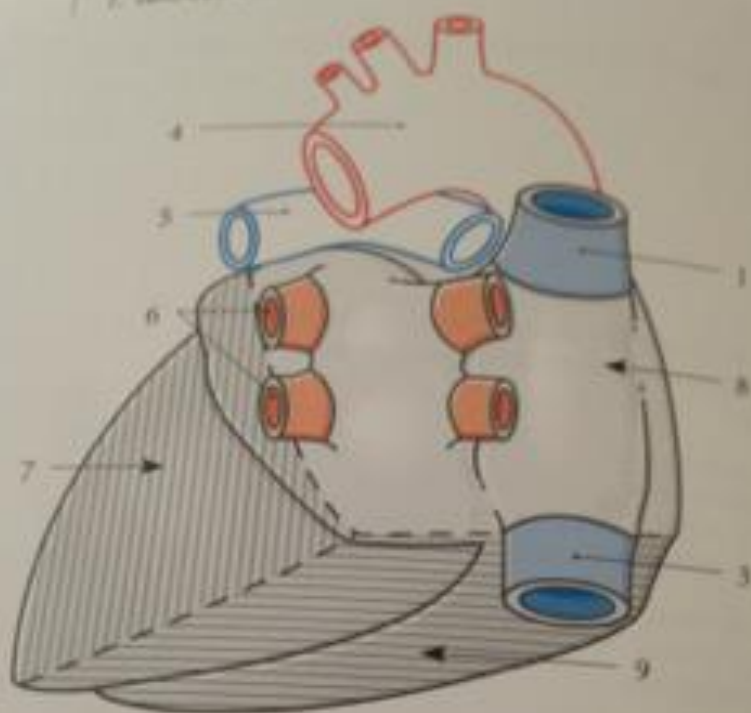

Vue postéro-inférieure gauche

- 6. vv. pulmonaires gauches
- 7. face pulmonaire
- 8. base du cœur
- 9. face diaphragmatique

2] La partie...
Elle regarde en haut et en arrière...
naire situé en avant et à gauche de l'orifice aortique.

4. Arc aortique ; sillon atriocoronaire.

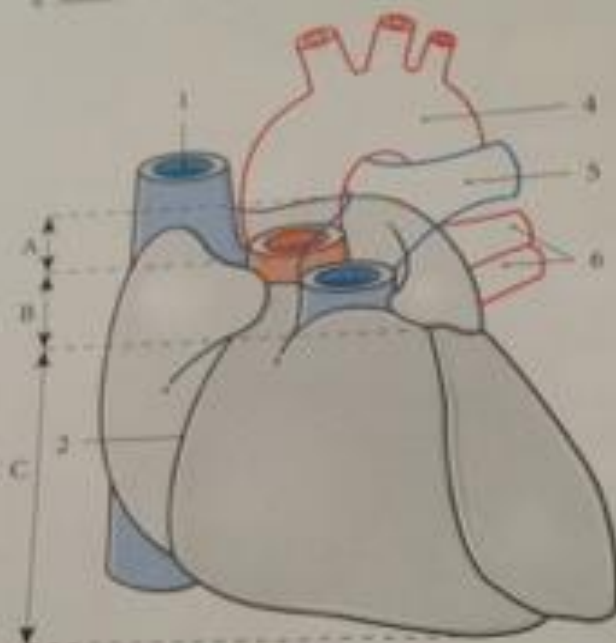

Vue antérieure (face sterno-costale)

FIG. 9.18. Morphologie générale du cœur

- | | |
|-------------------------|-------------------------|
| A. partie atriale | 2. sillon coronaire |
| B. partie artérielle | 3. v. cave inf. |
| C. partie ventriculaire | 4. arc aortique |
| 1. v. cave sup. | 5. a. pulmonaire gauche |





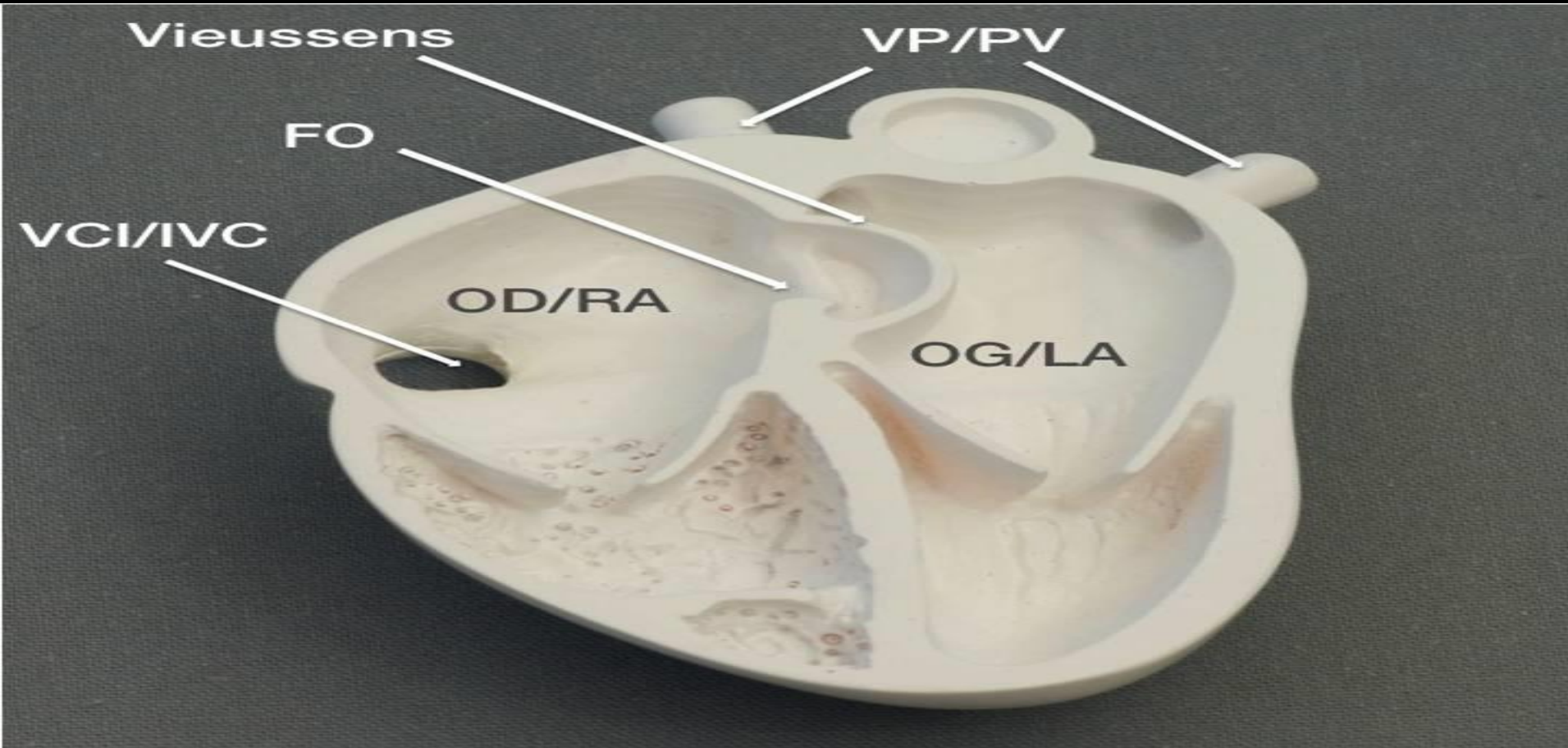

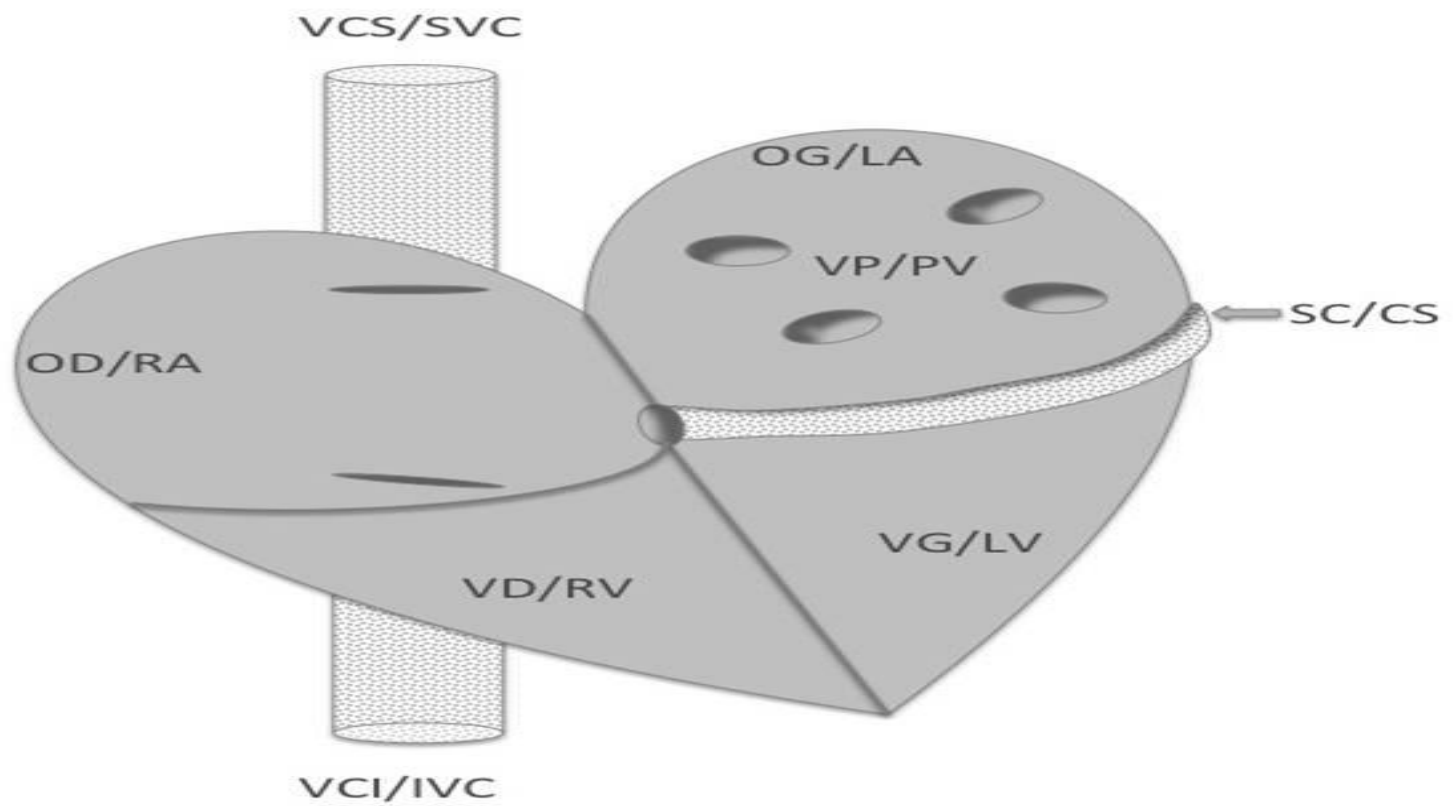

Vue postérieure



Vue latérale gauche



Situs et axe

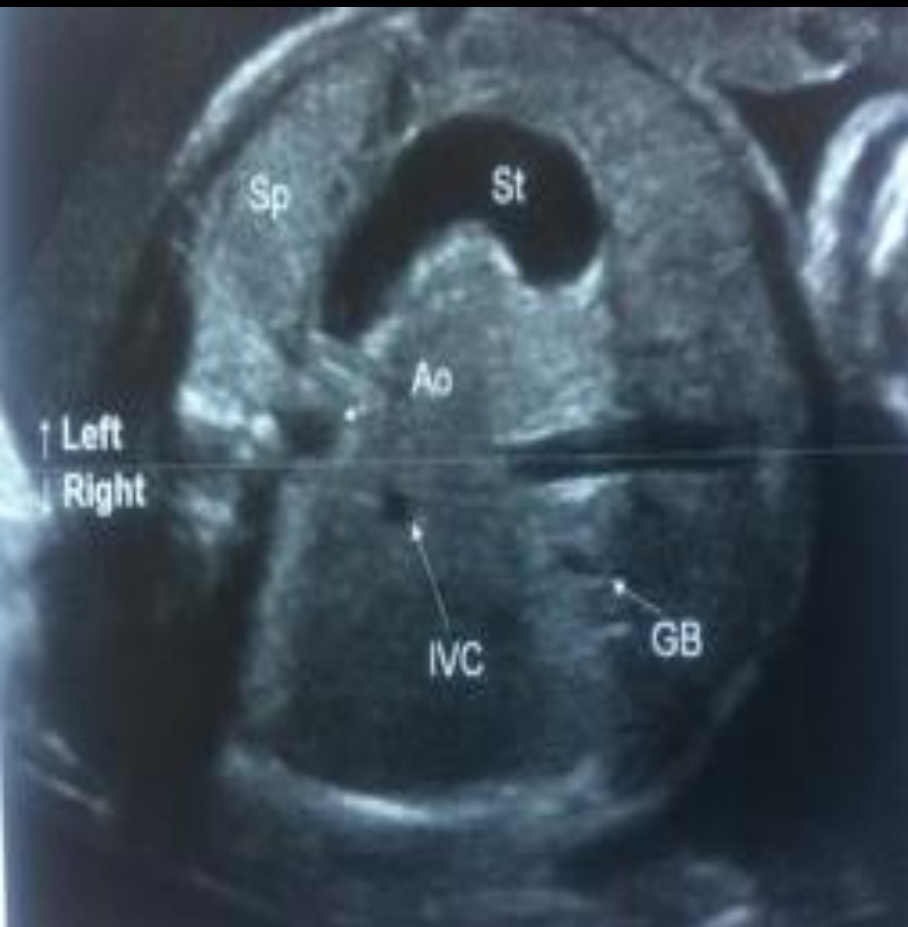

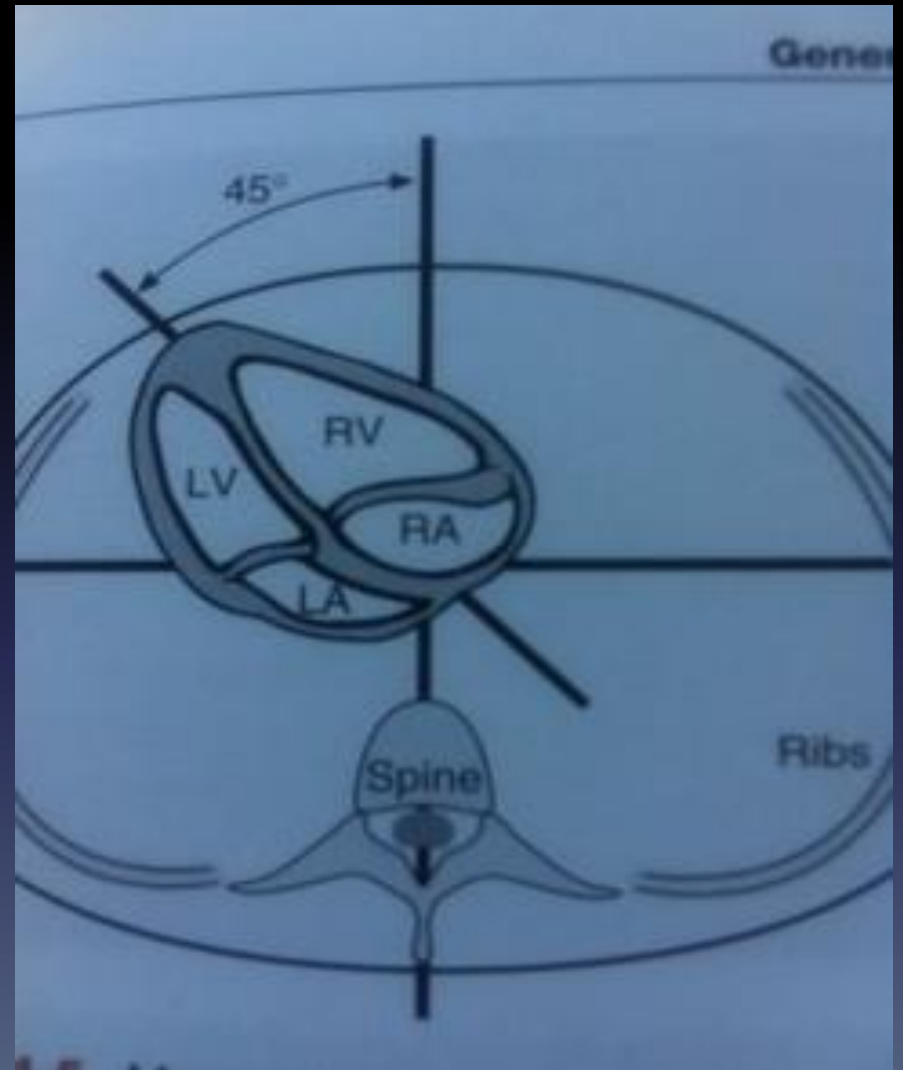

Coupe des 4 cavités

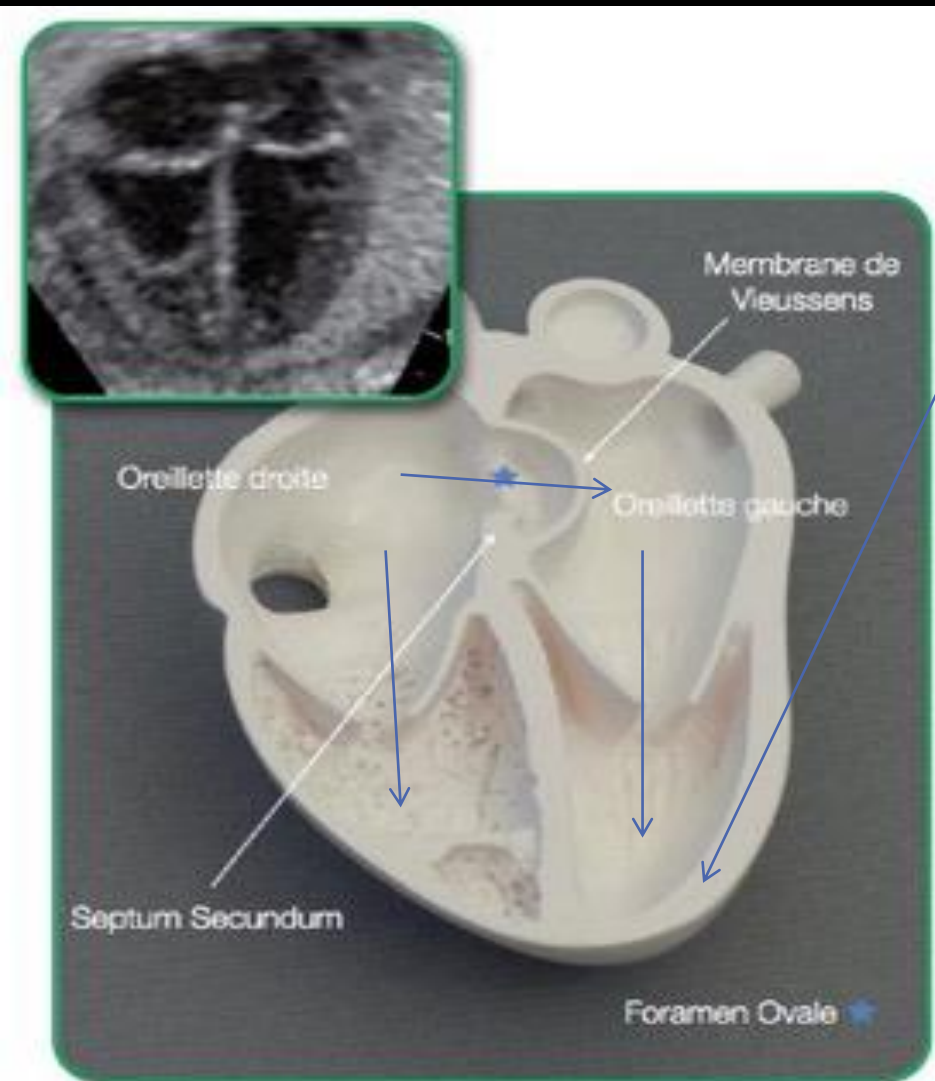

- **Axe**
- **Taille**
- **Morphologie et**
- **concordances**
- **Asymétries**
- **CAV**
- **CIA**
- **CIV**
- **Myocarde**

Coupe des trois vaisseaux - trachée



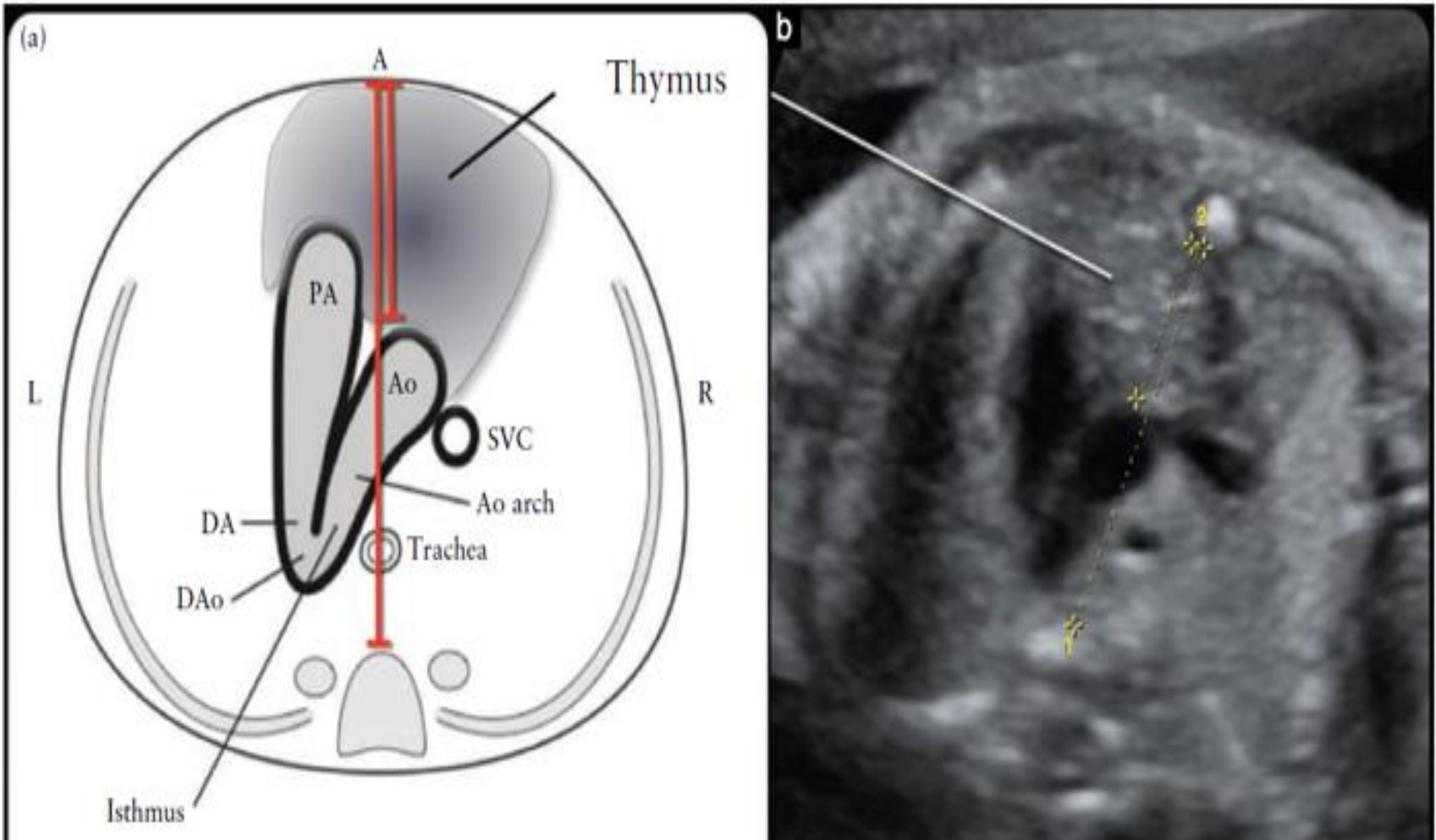

Coupe des crosses



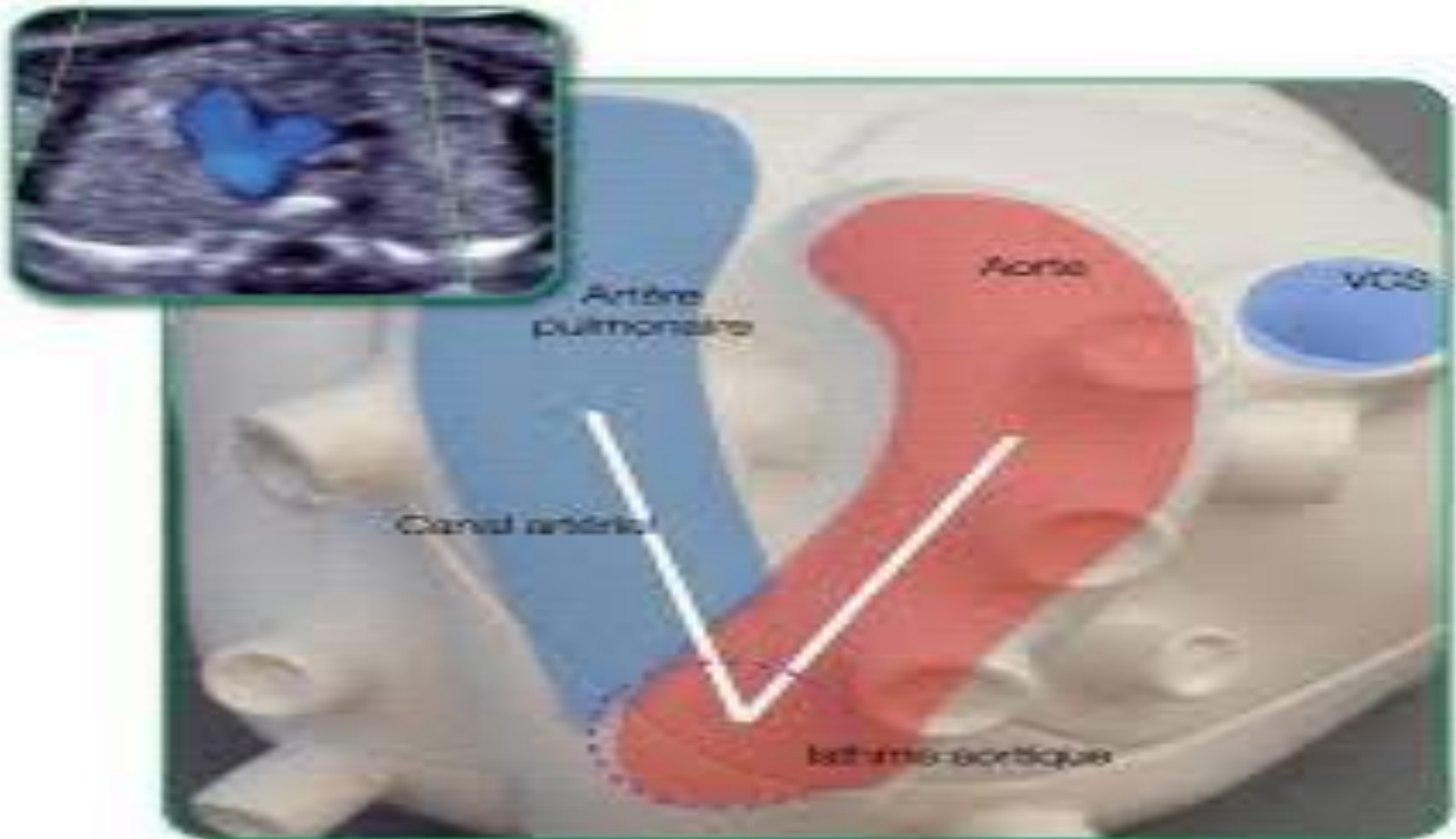

Coupe Court Axe



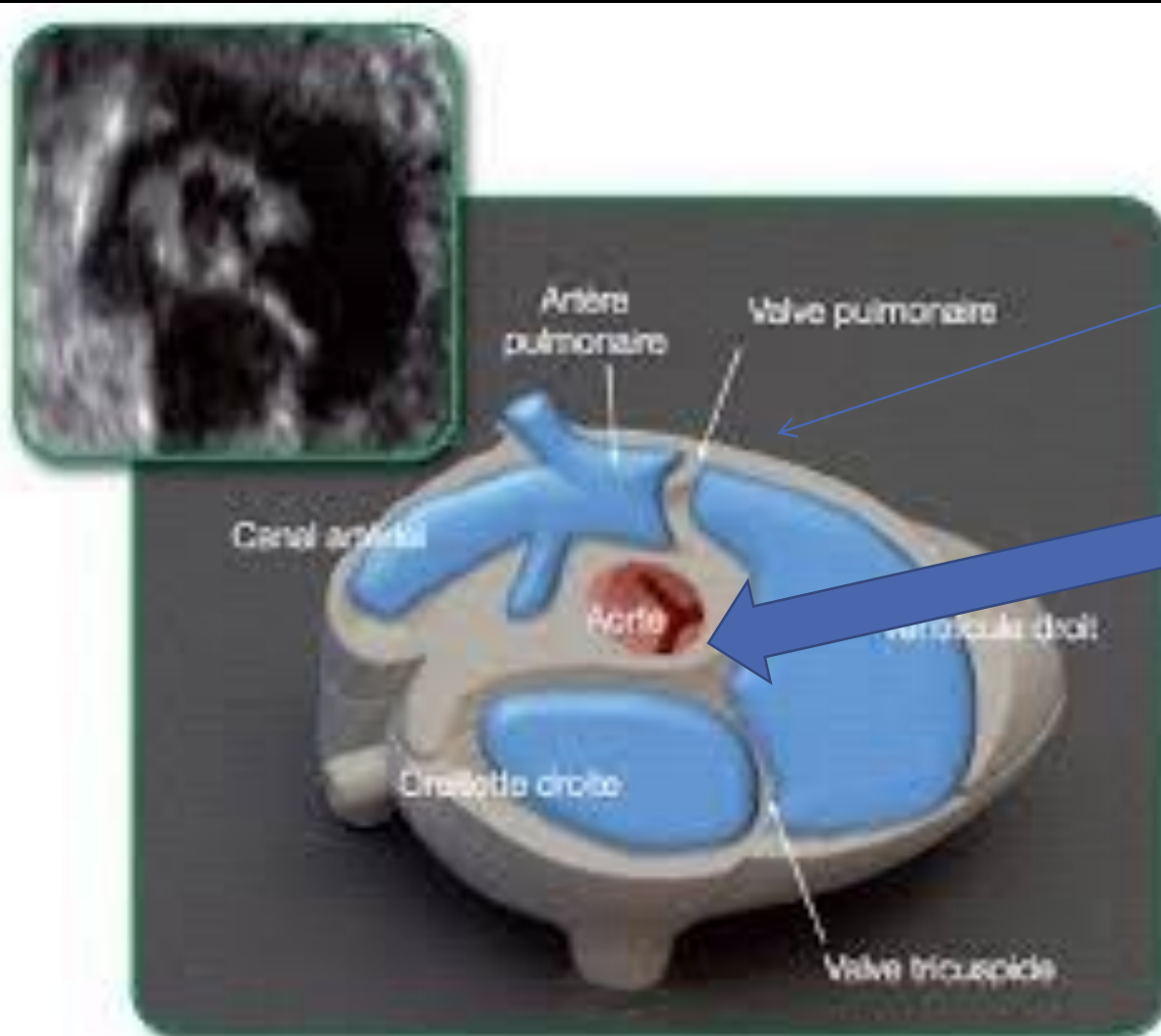

Eliminer :

TGV

CIV conotronics

Taille des gros
vaisseaux